Casi di dermatologia

Macchie e chiazze sulla pelle

Baia di Conte, Alghero 12-16 sett 2005

Che sarà?

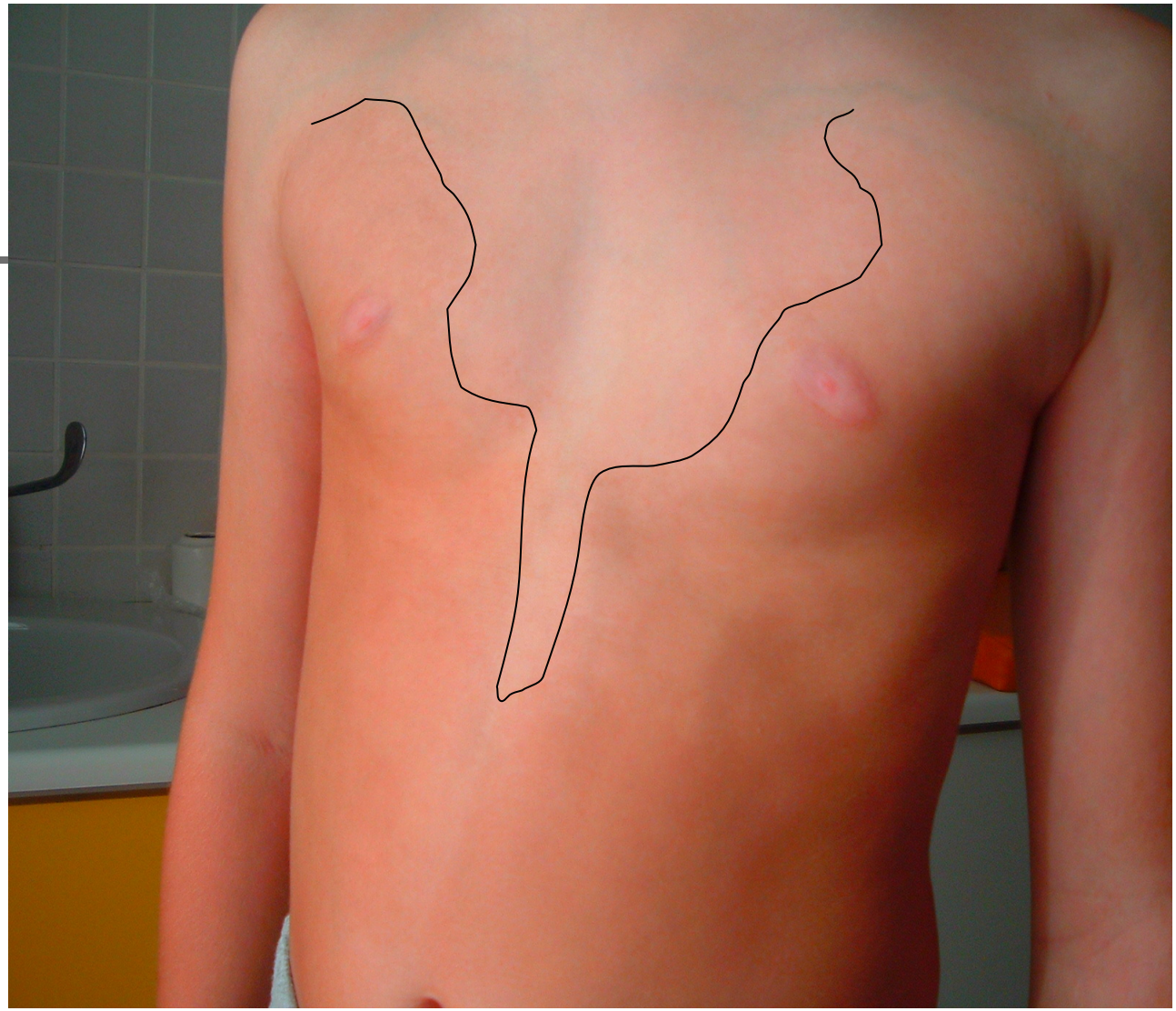

Qualche ipotesi?

- Pitiriasi alba (parte alta del tronco)
- Chiazza acromica (parte alta)
- Vitiligo (parte alta)
- Dermatite ittiosiforme (parte bassa)
- Iperpigmentazione post esposizione (parte bassa)

Descrizione della manifestazione

- Cute ipocromica diffusa al dorso anteriormente con disposizione a farfalla, a limiti netti, sebbene irregolari, non pruriginosa

Ovvero:

- Cute iperpigmentata, al dorso, parte inferiore, a limiti netti, ...

L’importanza dell’anamnesi dermatologica

Ragazzo di 10 anni, con cardiopatia reumatica, in terapia con penicillina ritardo:
viene per controllo cardiaco e per prescrizione terapia

Anamnesi dermatologica

- Da quanto tempo ha questa manifestazione?
- Dove è iniziata?
- Si gratta?
- È stato al sole?
- Ha applicato creme?
- Ha assunto nuove medicine?

La madre riferisce:

- Siamo appena tornati dalle vacanze al mare .....

  .....

- Ho utilizzato molta crema protettiva solare sul dorso anteriormente..... e lì non si è abbronzato per nulla!

Abbronzatura non uniforme da esposizione al sole

Che sembra?

Abbronzatura non uniforme in cute esposta al sole

Ma la ragazza soffre di dermatite atopica

Discromia post esposizione in cute di sogg con dermatite atopica

Anche il fratello ha lo stesso problema
A to HAW
G BEACH CLUB

Chiazza iperemica
al tronco
Eritema solare
localizzato?
Altro?

anamnesi

Da 12 ore chiazze migranti, che evocano prurito, rosse, calde

- **ORTICARIA**

Bambino di 18 mesi, del Senegal che arriva in studio per la prima volta.

I genitori parlano male l'italiano e spiegano poco o nulla relativamente a inizio, durata, evoluzione della manifestazione cutanea

Che sarà?

.....

Descrizione della lesione

Quali elementi?

- Papule dermiche diffuse al viso
- Cute indurita, lichenificata alla fronte
- Colorito grigiastro della lesione alla fronte

Cosa pensare?

- Dermatite atopica?
- Lichen?
- Formazione congenita?

Pigmentazione postinfiammatoria

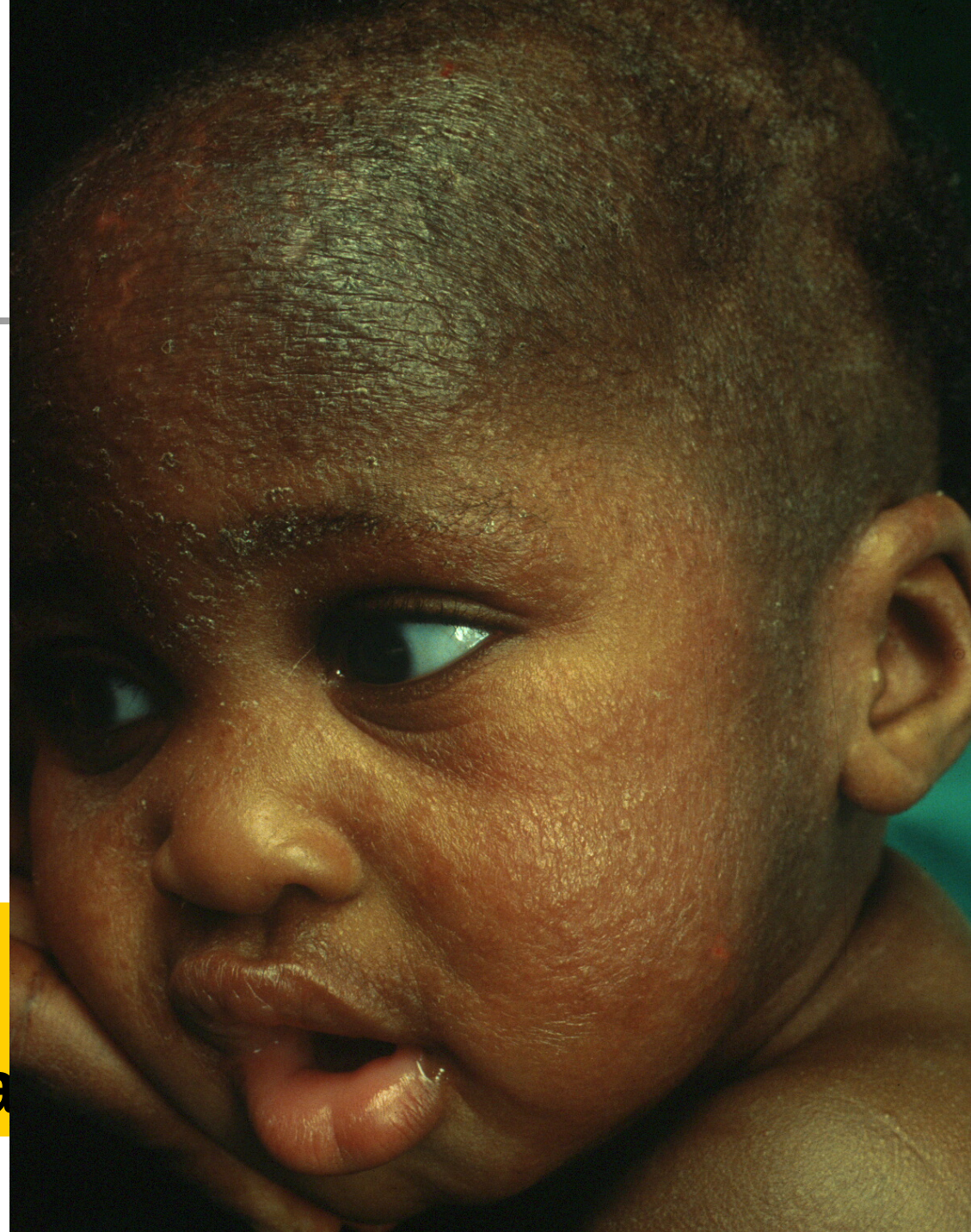

E il colore?

- Perché il colore della lesione è grigio-nerastro?

- Ci sono altre lesioni che esitano in questo modo?